

# TEMA 22: CORDALES INCLUIDOS SUPERIORES (II).

# CORDALES SUPERIORES

- **Relaciones anatómicas**
- **Posiciones y clasificación**
- **Tratamiento**
- **Complicaciones**

# RELACIONES ANATÓMICAS

**Apófisis pterigoides**

**Seno maxilar**

**Nervio alveolar posterior**

**Tuberosidad maxilar**

**Conducto palatino posterior**

# POSICIONES Y CLASIFICACIÓN





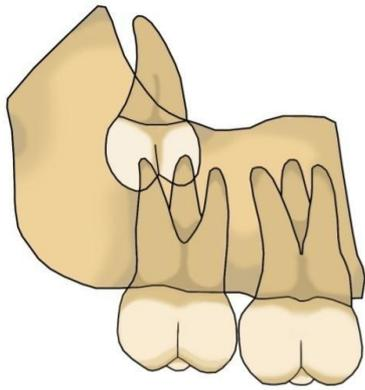

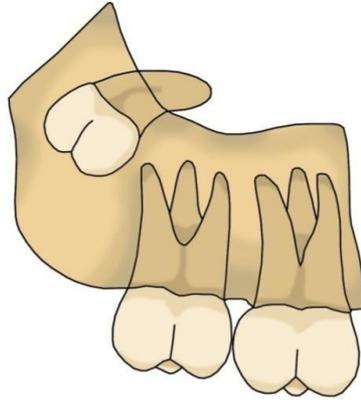

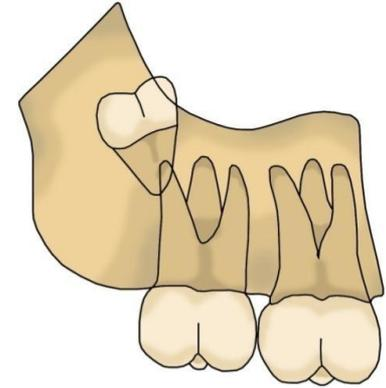

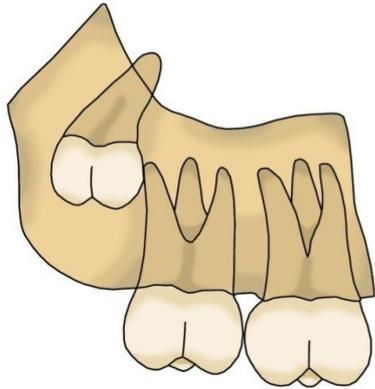

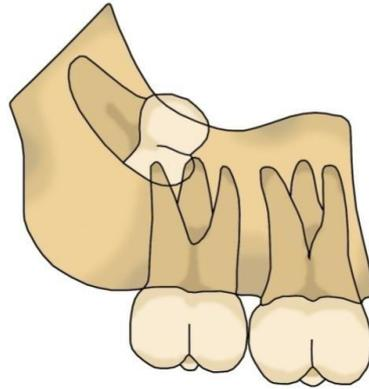

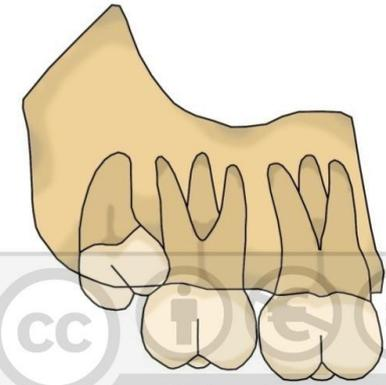

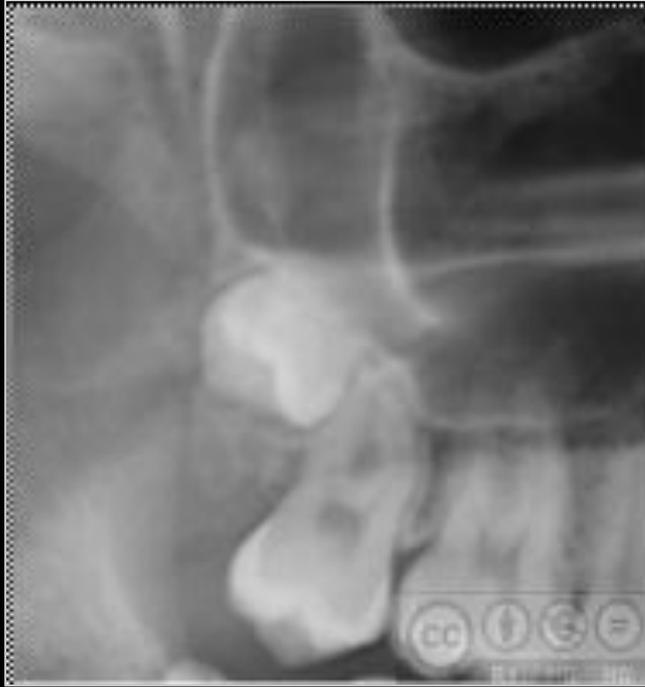

***tipo 1***, germen  
dentario



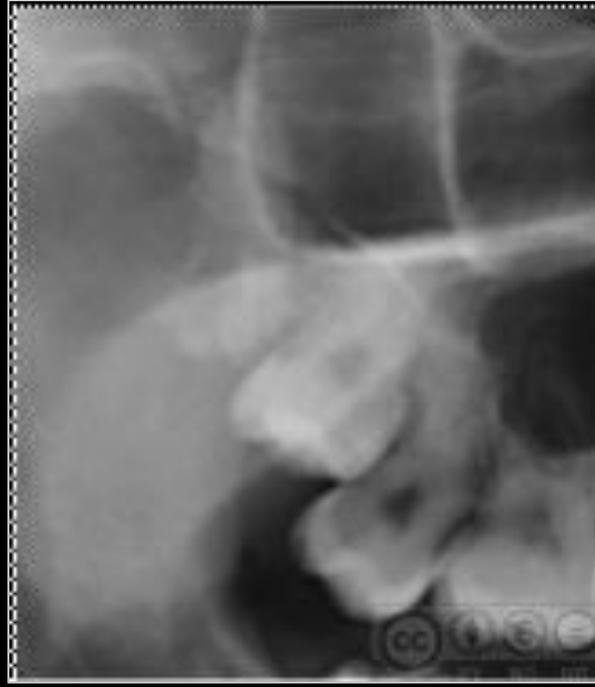

***tipo 2***, desarrollo  
radicular incompleto



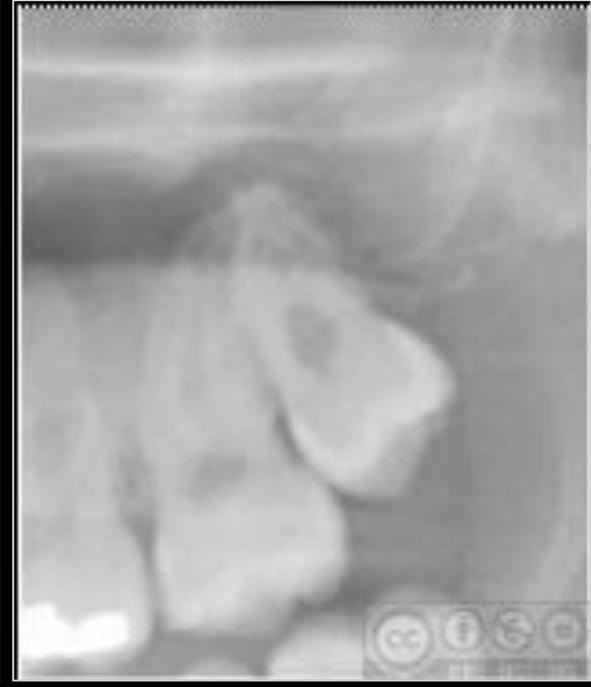

***tipo 3***, inclusión con  
posición axial normal



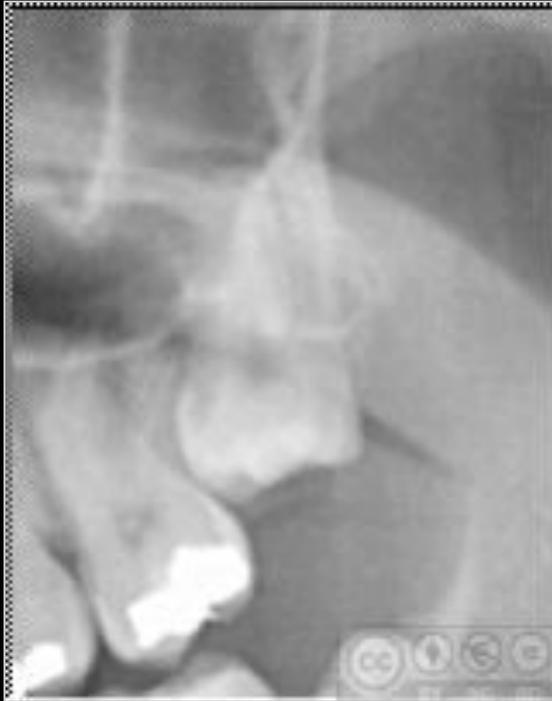

***tipo 4***, diente  
inclinado hacia mesial



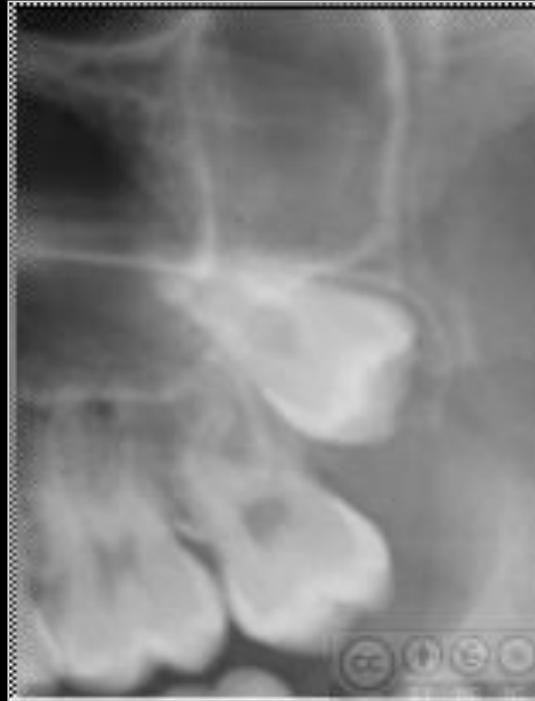

***tipo 5***, diente inclinado  
hacia distal

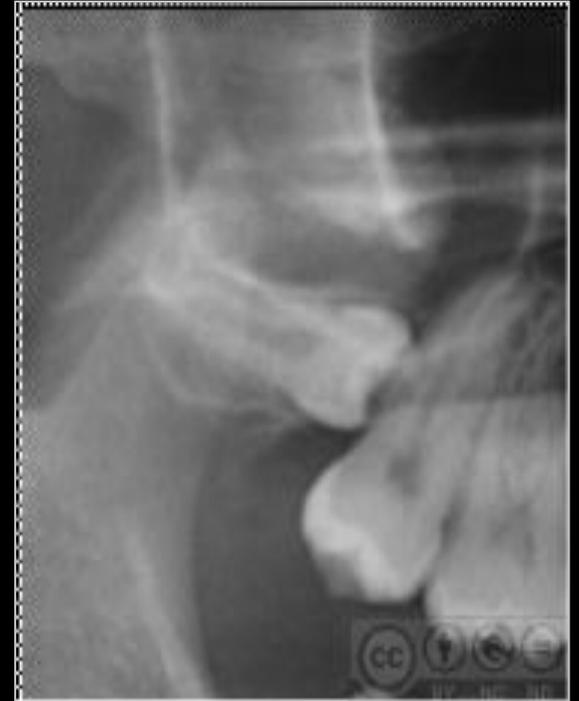

***tipo 6***, diente transversal

# EXTRACCIÓN QUIRÚRGICA:









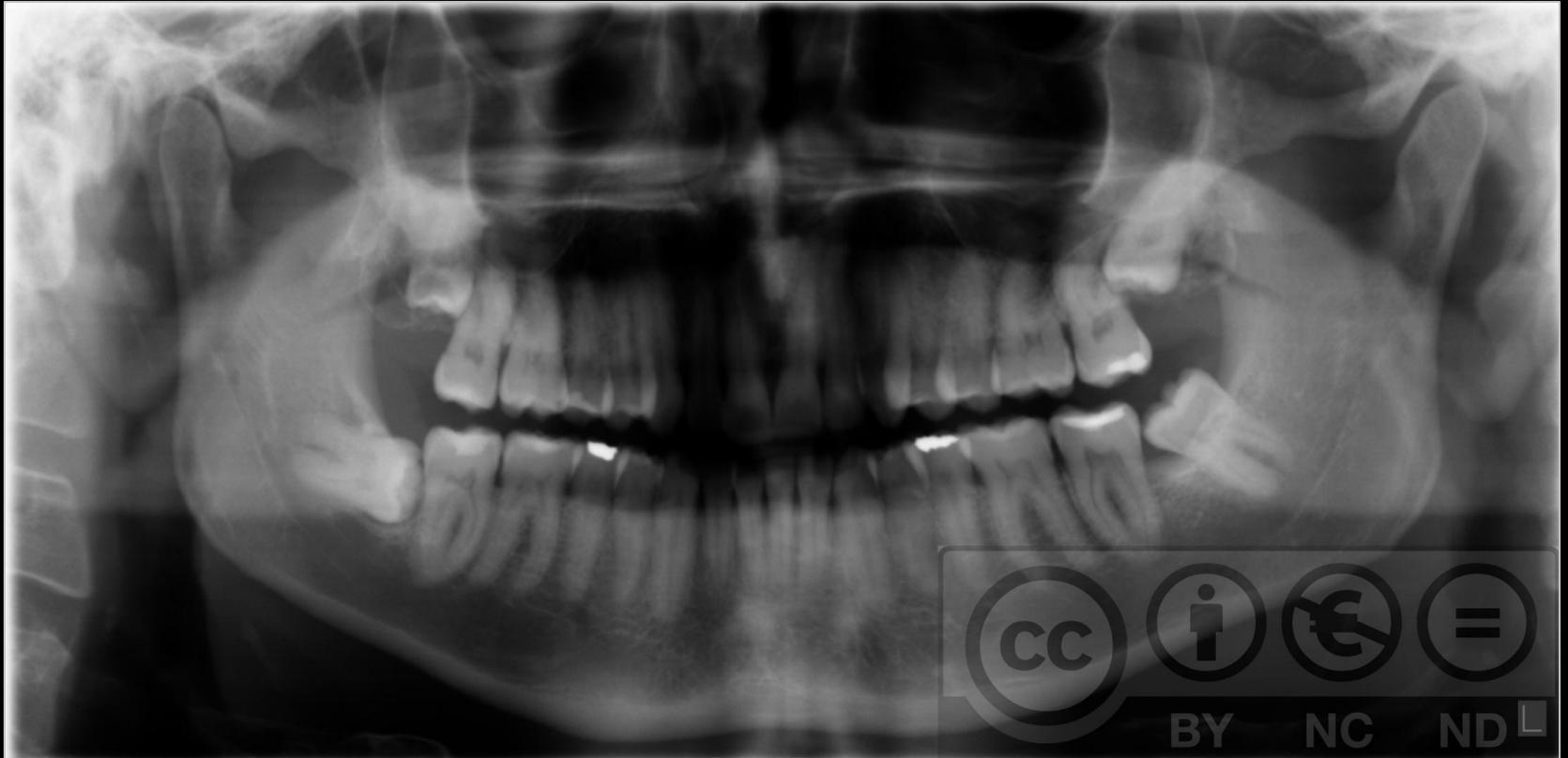

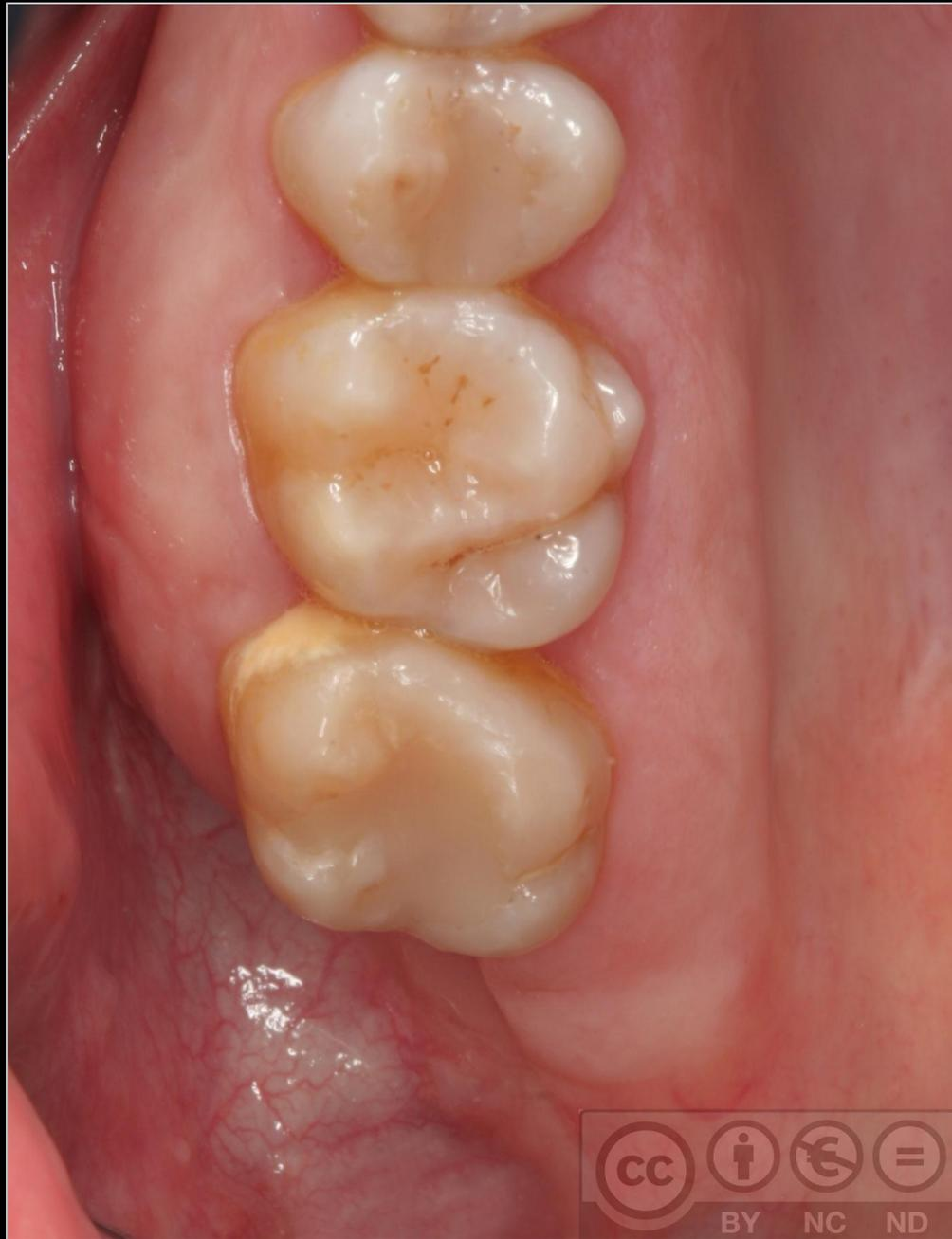

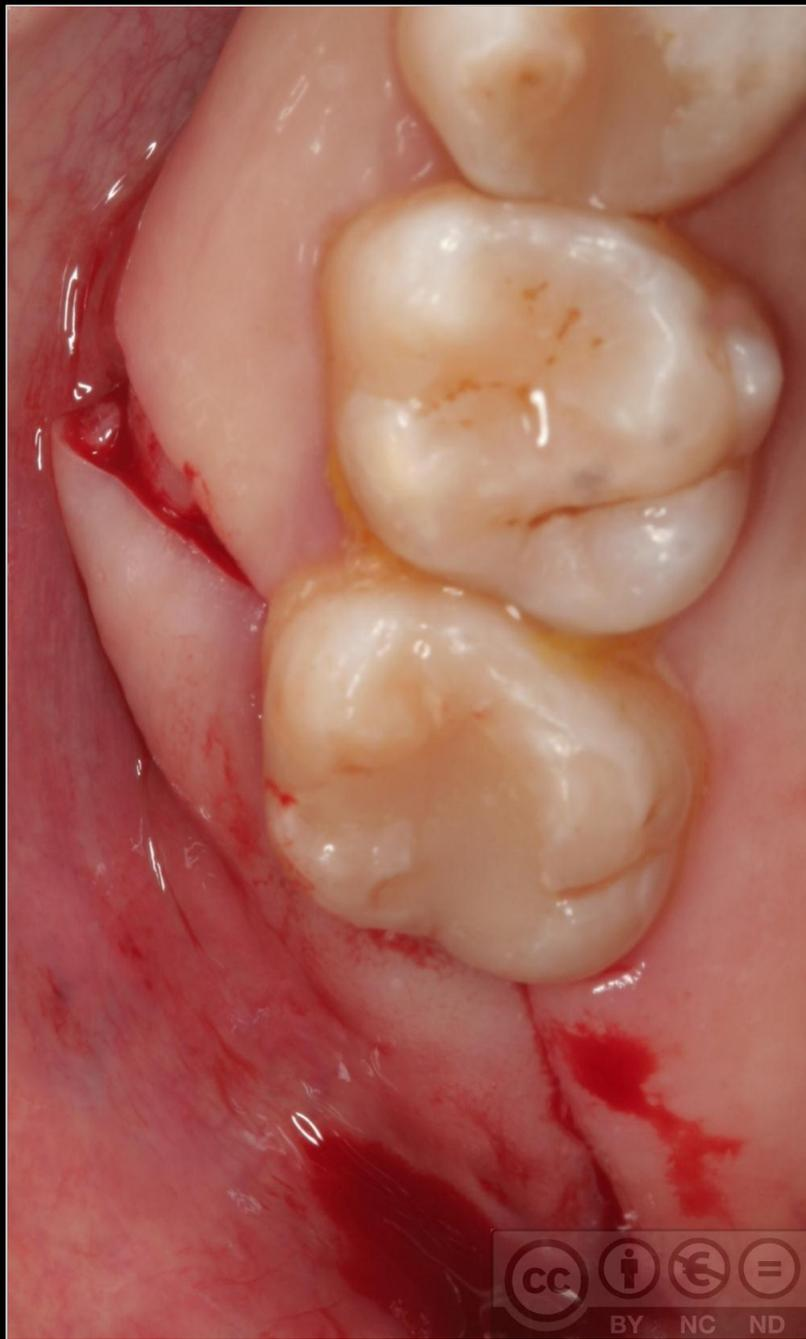

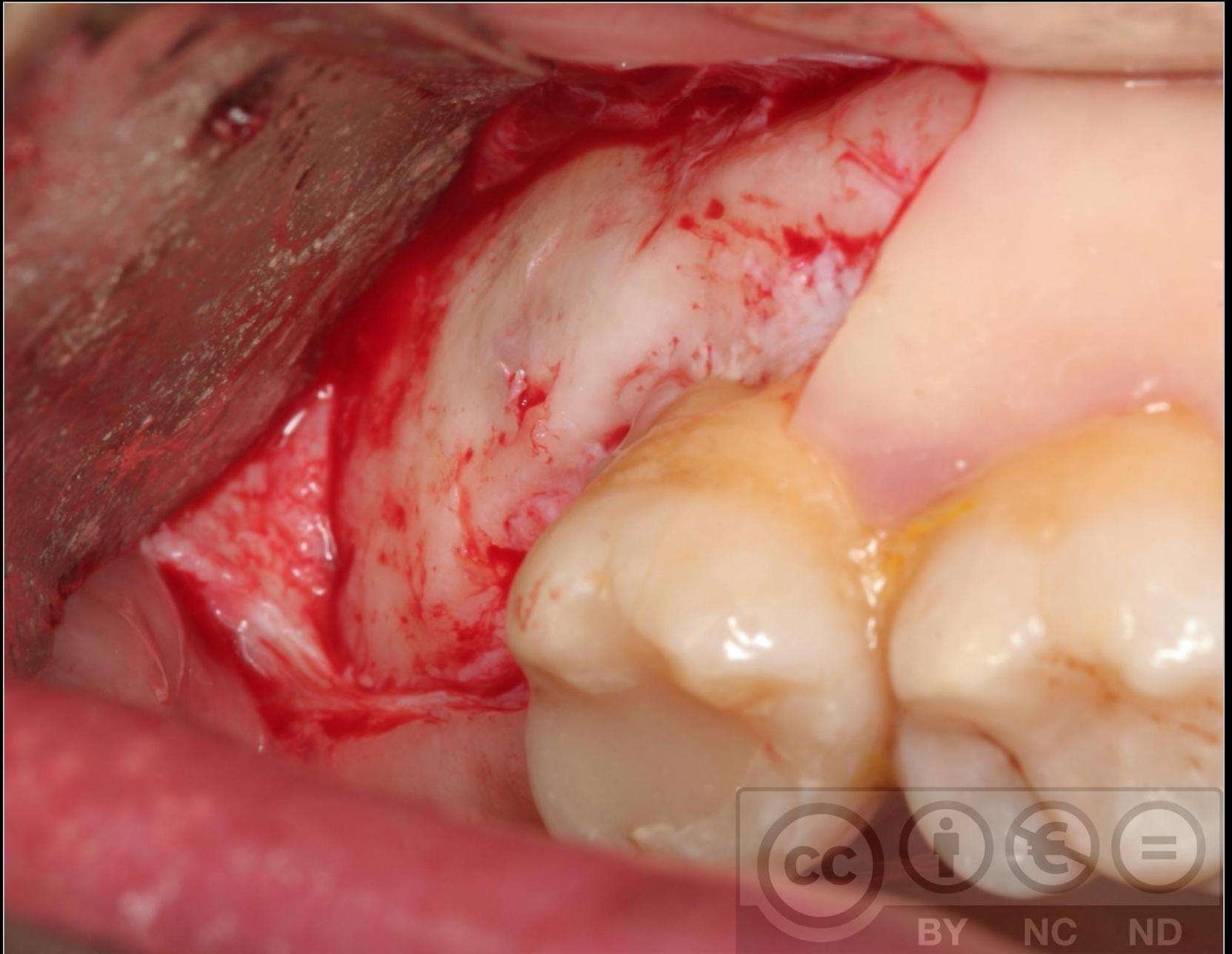

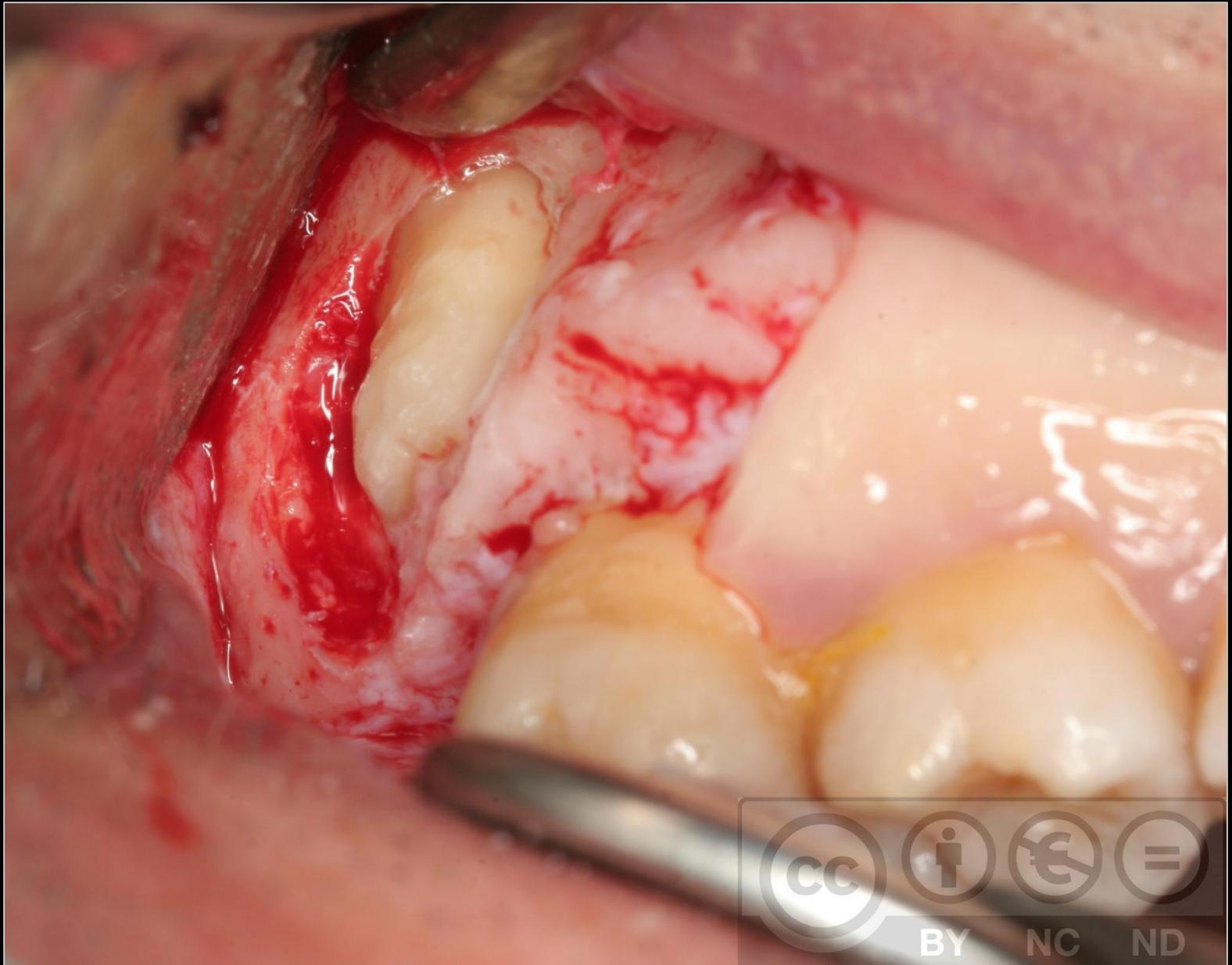

BY

NC

ND







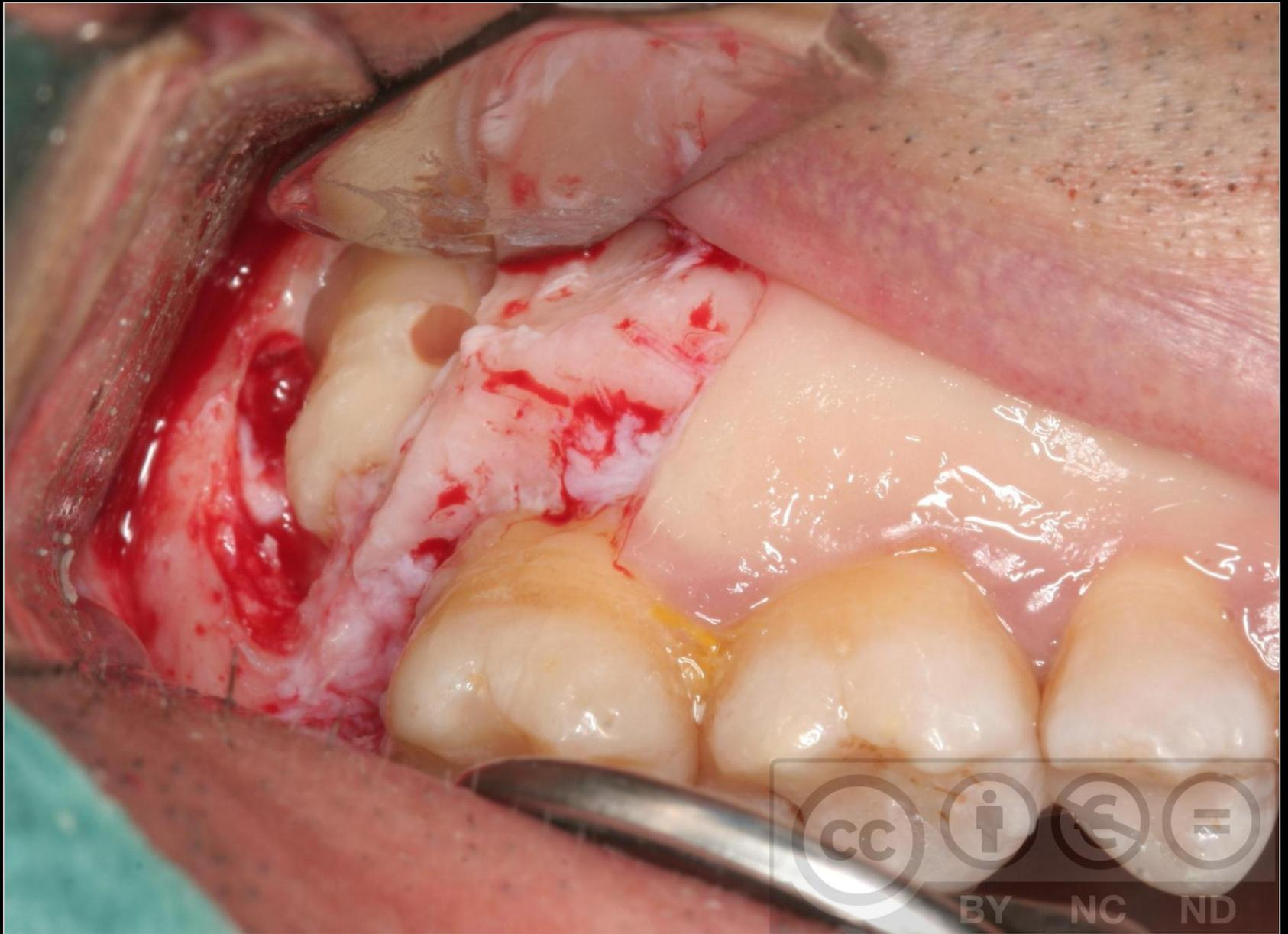

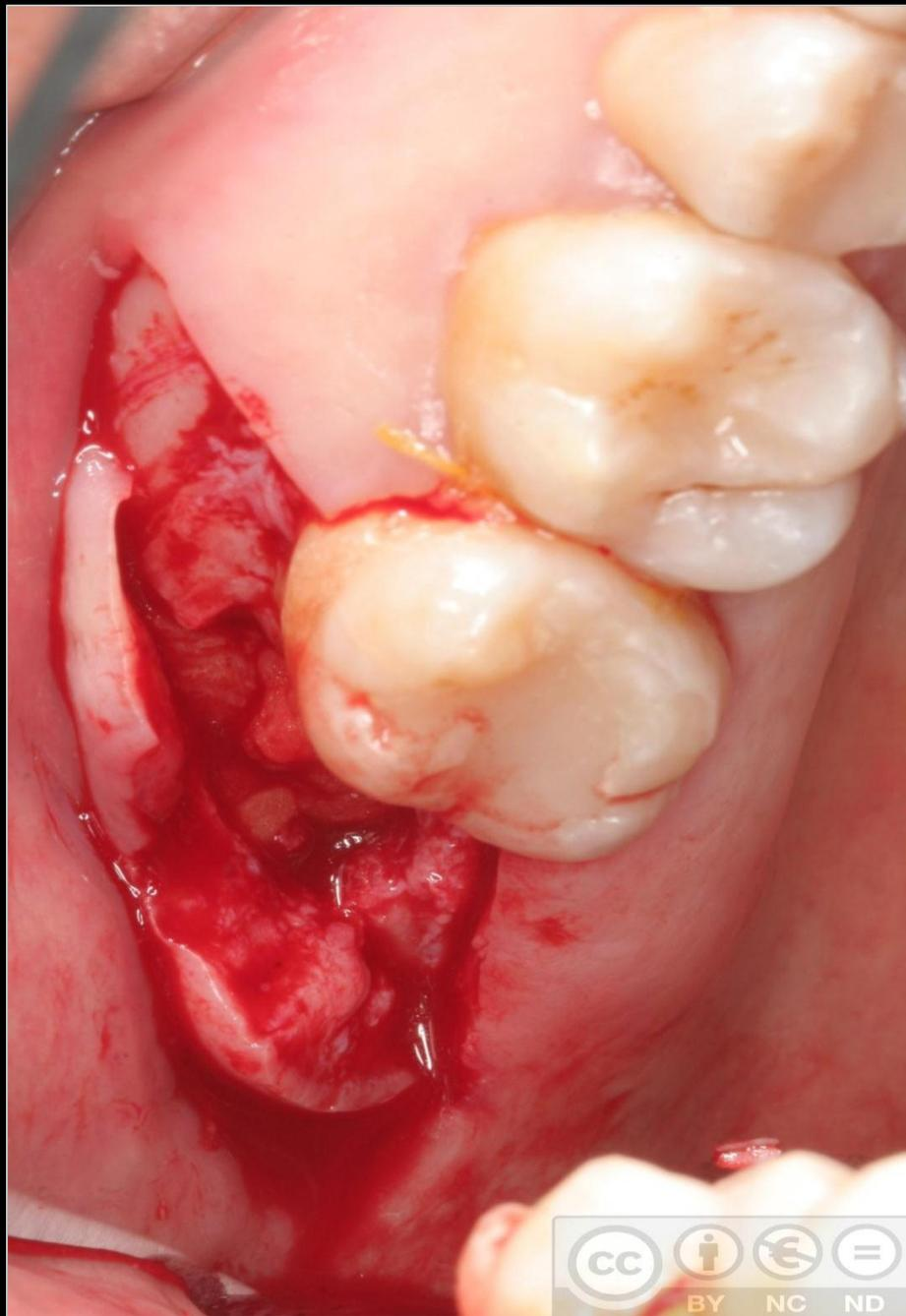

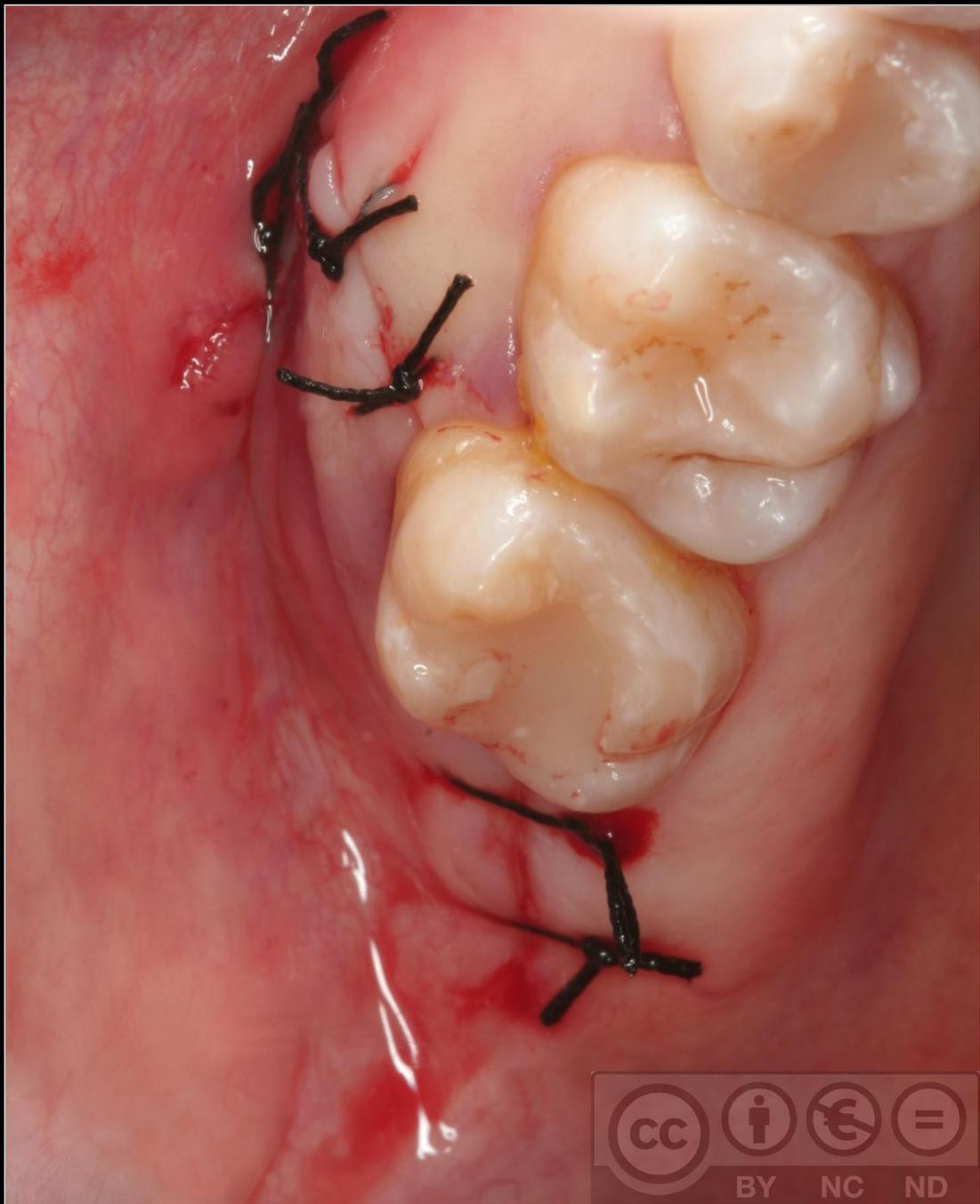

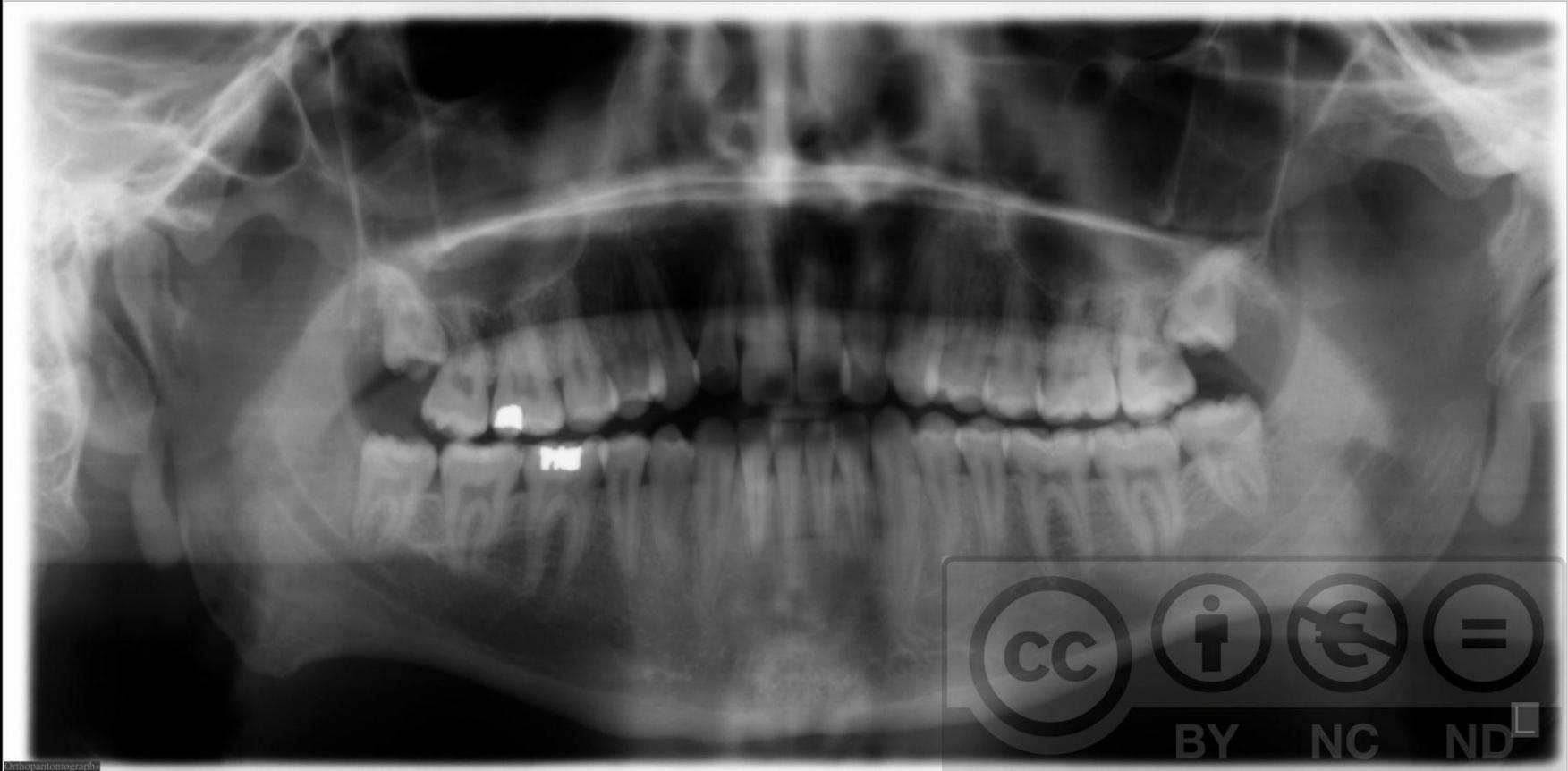

© 2010 Panamorph

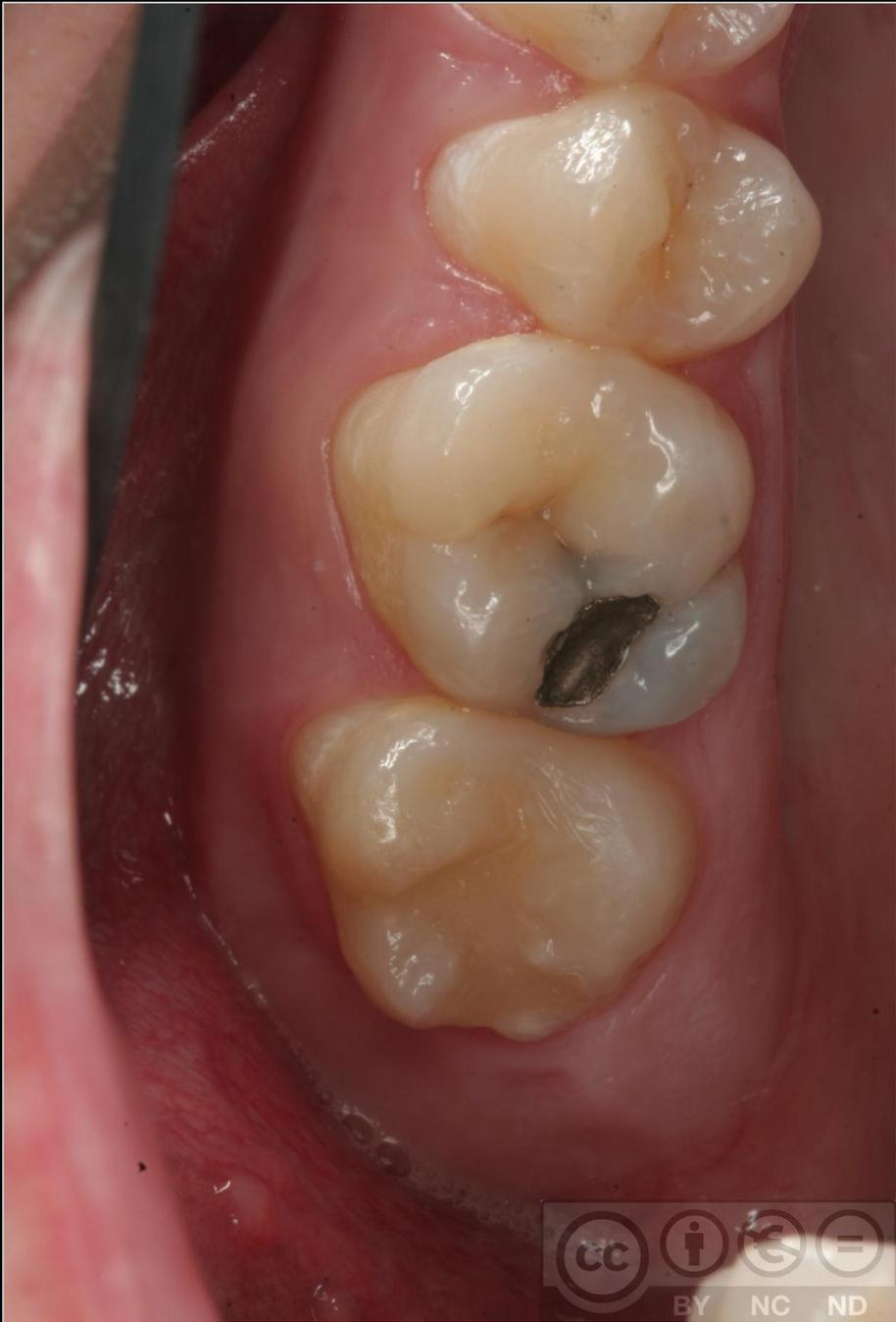

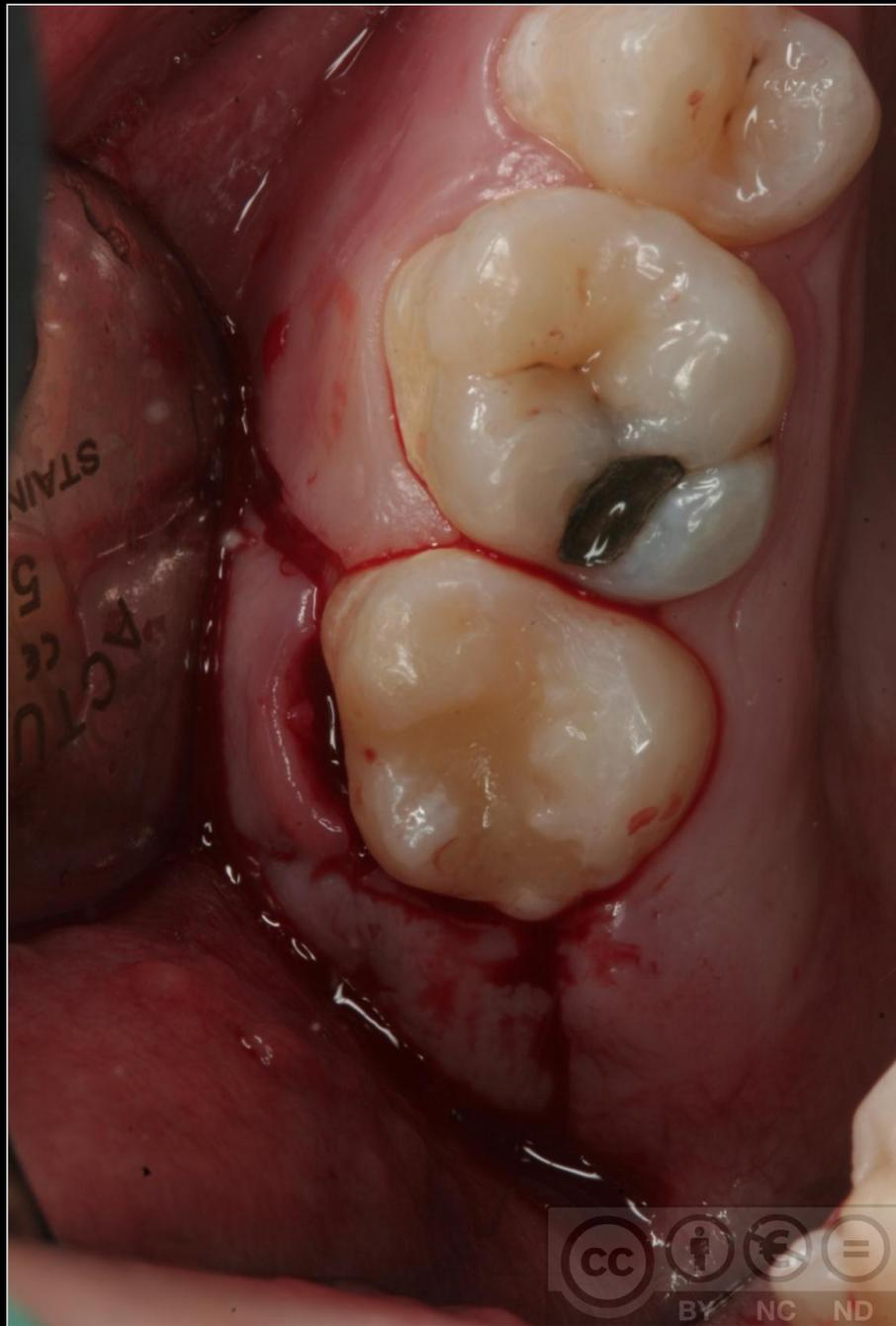

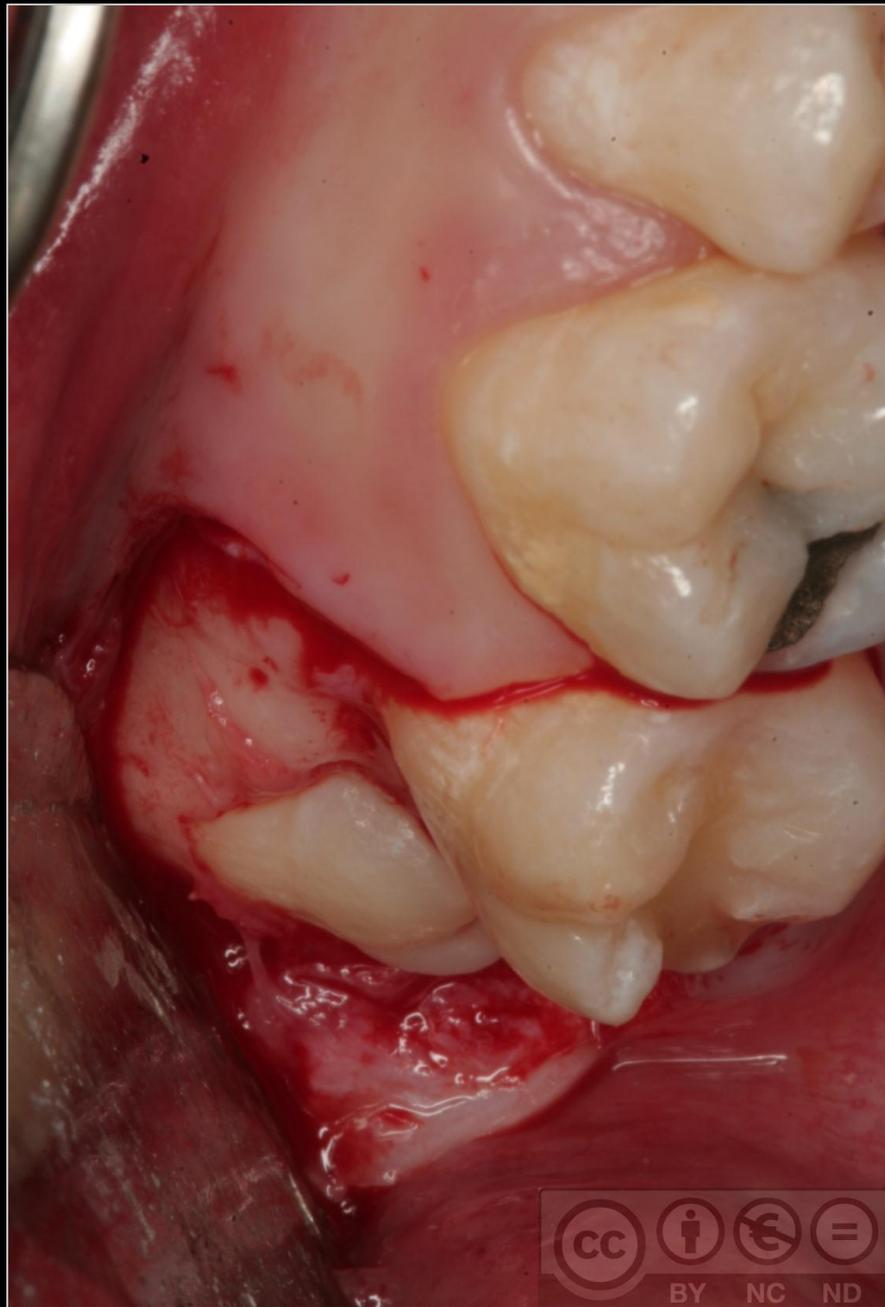

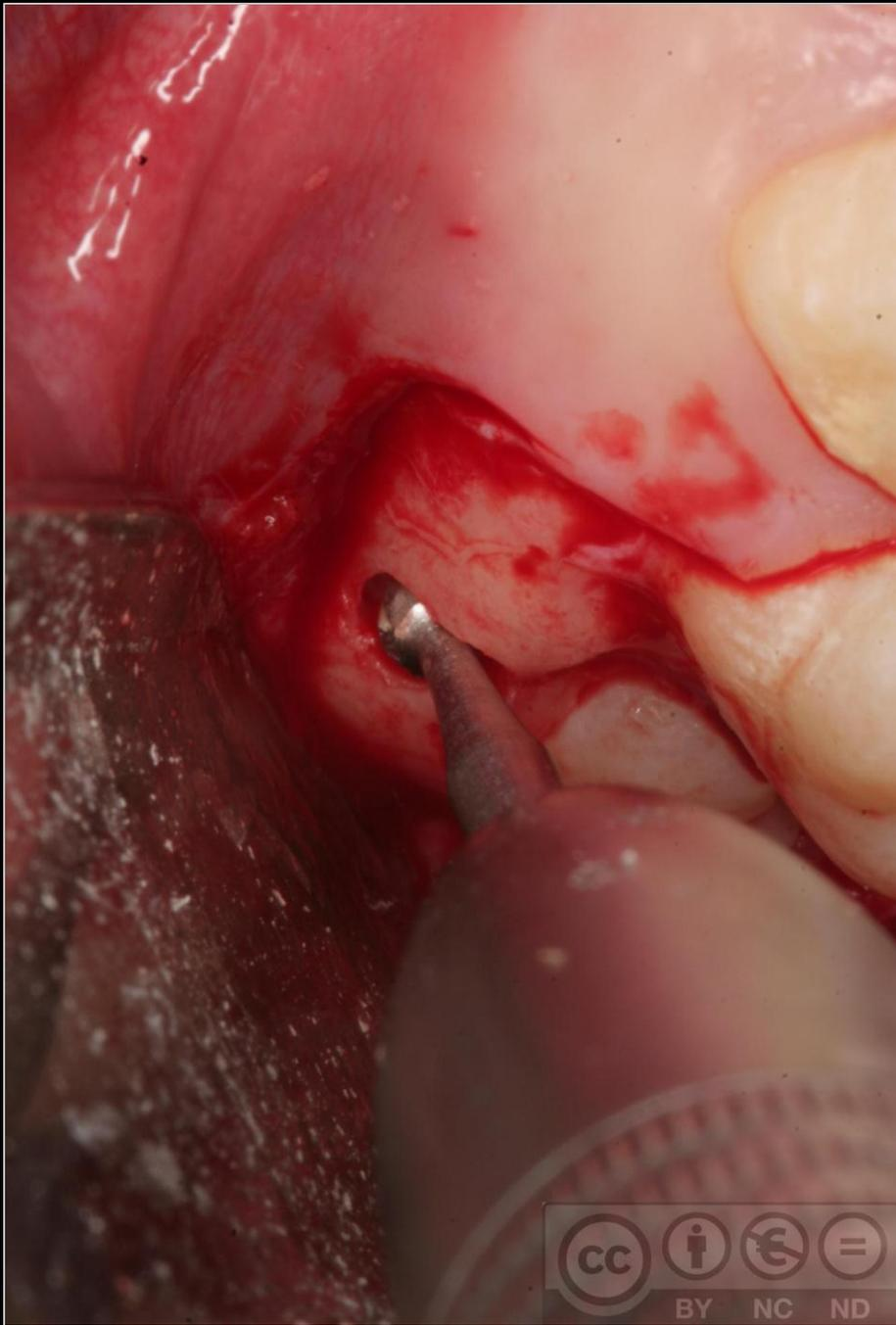

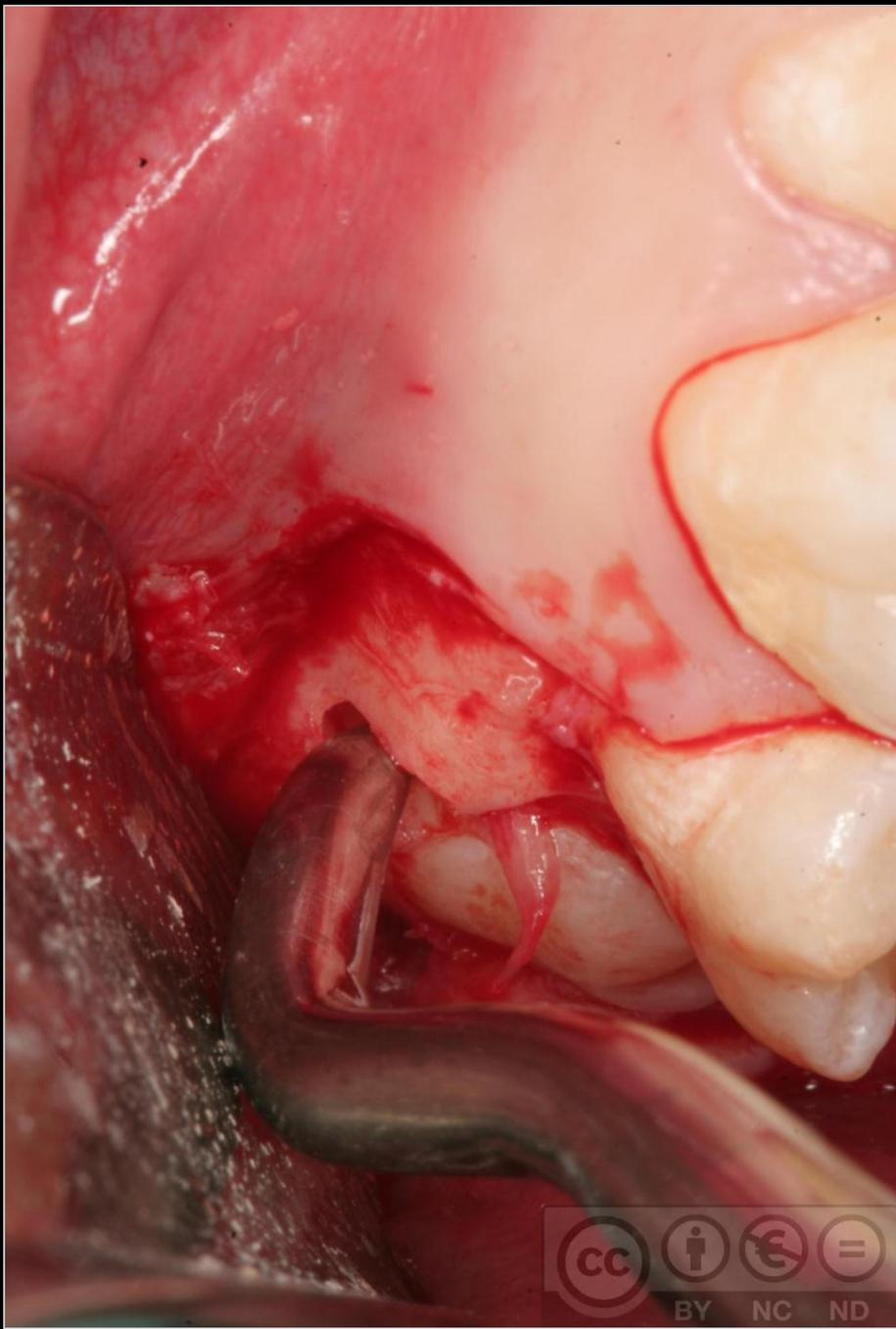

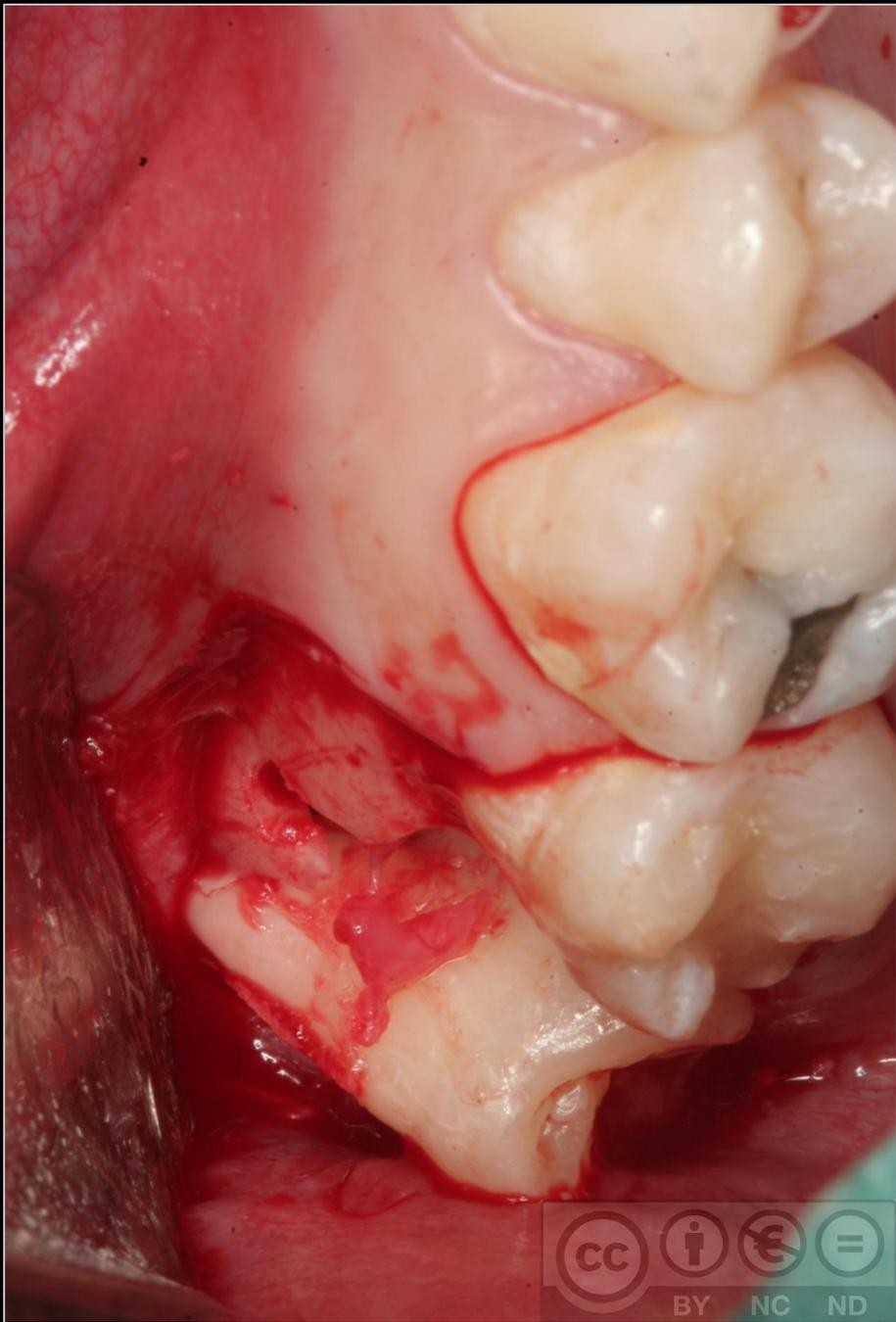

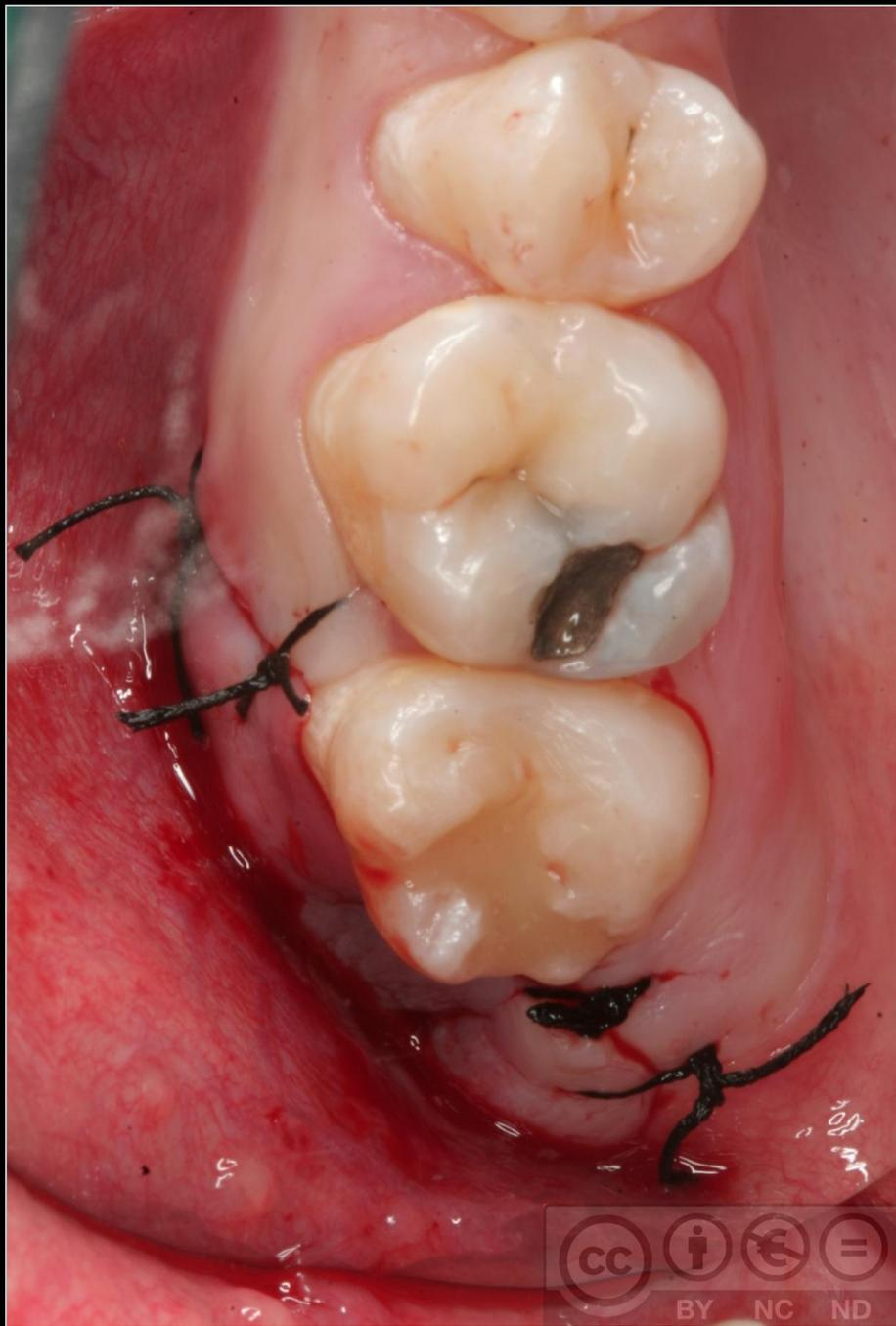

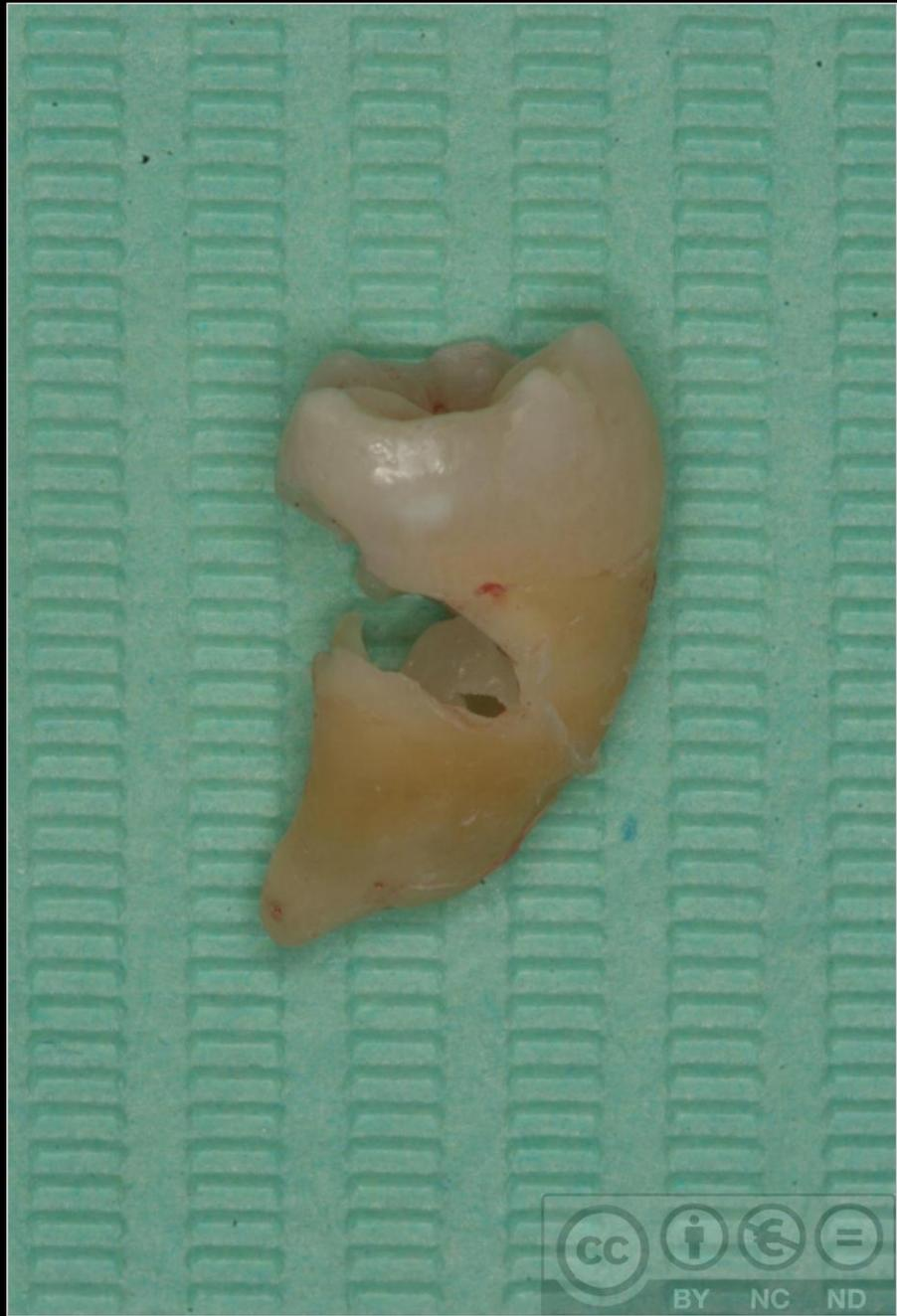

# COMPLICACIONES EXTRACCIÓN QUIRÚRGICA

## **Intraoperatorias:**

- Fractura tuberosidad maxilar/apófisis pterigoides
- Desplazamiento cordal sup. al seno maxilar
- Hemorragia
- Hernia bola de Bichat

# COMPLICACIONES EXTRACCIÓN QUIRÚRGICA

## **Postoperatorias:**

- Hemorragia
- Hematoma
- Trismo
- Alveolitis seca
- Infección
- Enfisema

# Fractura tuberosidad



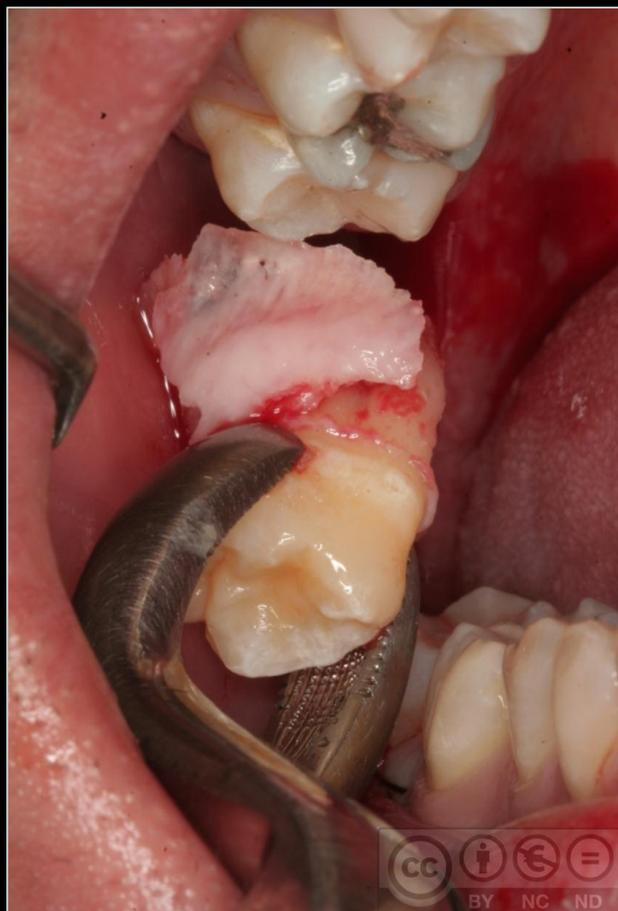

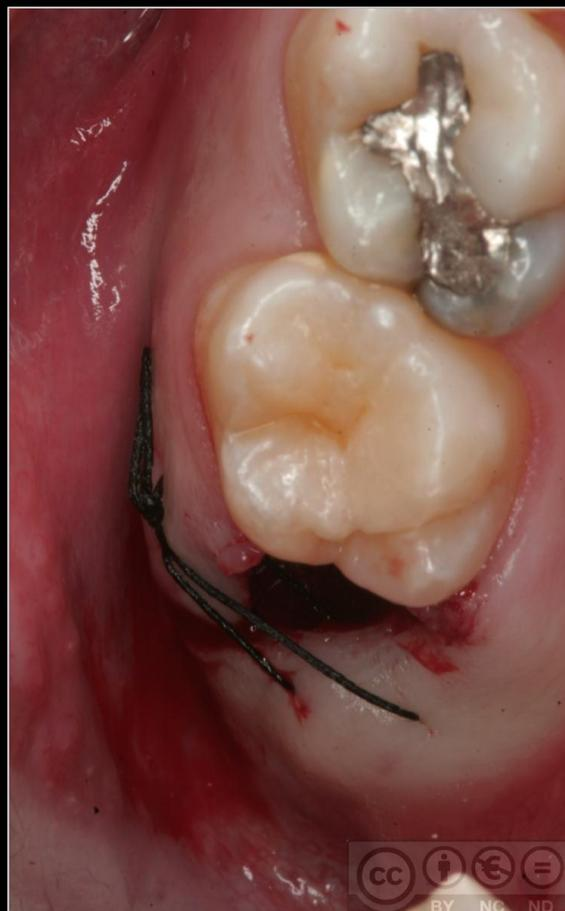

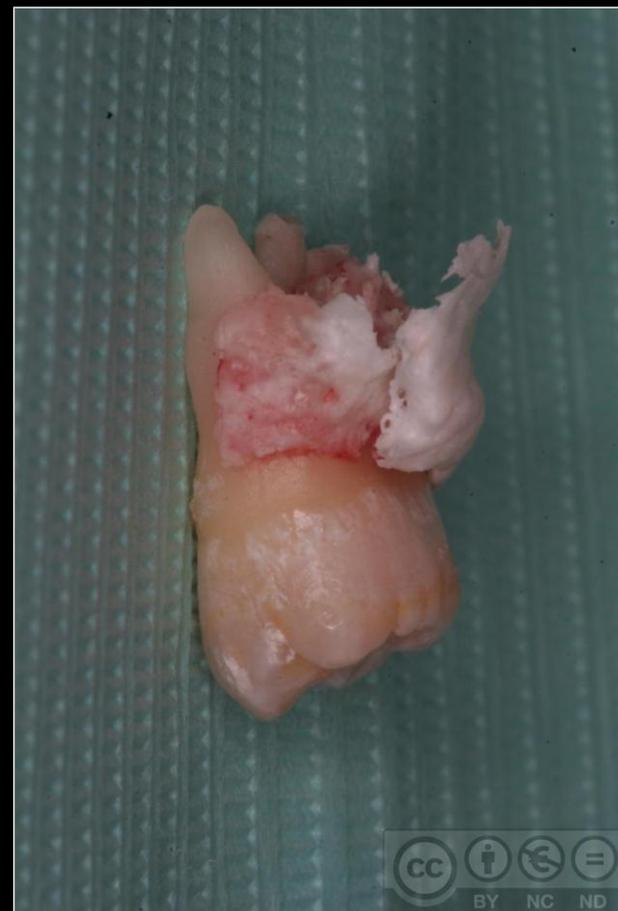

# Hernia bola de Bichat

